



Leczenie kanałowe- przypadek #1



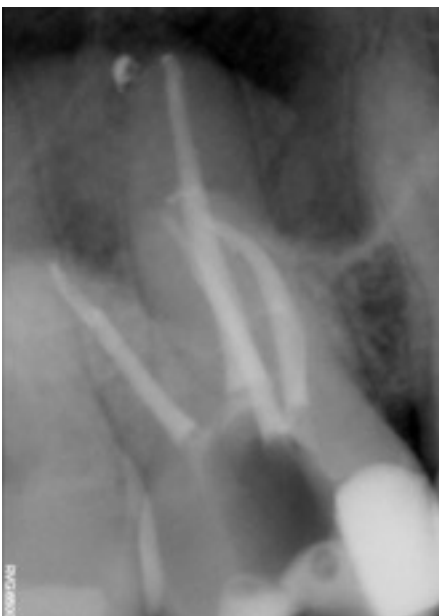

Leczenie kanałowe zęba # 16

W tym przypadku leczeniu podlegał ząb z zębiniakiem, czyli zmineralizowaną strukturą obecną w miazdze utrudniającą leczenie endodontyczne. Tomografia komputerowa (CBCT) wykonana przed zabiegiem umożliwiła dokładne poznanie anatomii zęba. Dzięki zastosowaniu powiększenia mikroskopu podczas pracy możliwe było usunięcie zębiniaka blokującego dostęp do kanałów korzeniowych. Zastosowane technologia pozwoliła na dokładne wyleczenie zęba.